

HEMORRAGIA DE VIAS DIGESTIVAS ALTAS

¿QUE ES?

Es una situación clínica que se presenta cuando existe una estructura sangrante que tiene como lugar el esófago, estómago o la primera porción del duodeno, teniendo como límites el esfínter esofágico superior y el ligamento de Treitz

SINTOMAS

- Heces negras
- Hipotensión
- Vómito con sangre
- Vómito café
- Palidez
- Cansancio

FACTORES DE RIEGOS

- Edad
- Tabaquismo
- Consumo de (AINES)
- Antecedentes patógenos
- Ingesta de alcohol



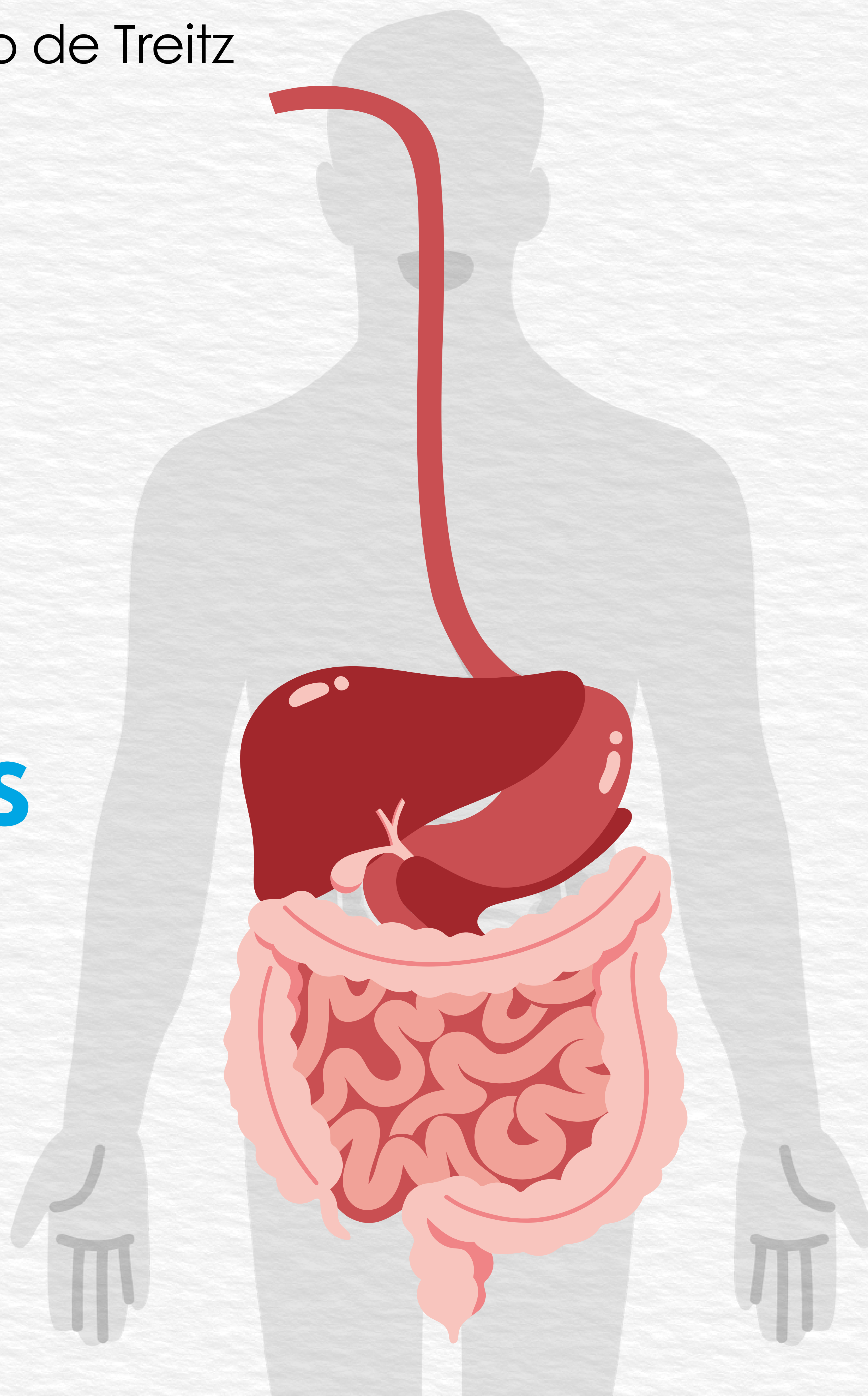

CLASIFICACIÓN

SITUACIÓN

Por encima del angulo de TREITZ

EDAD DE PRESENTACION

Pacientes jóvenes

COMORBILIDADES

Ausentes

ANTICOAGULACION

Poco frecuente

MORBIMORTALIDAD

Moderadamente alta variando
segun la hemorragia



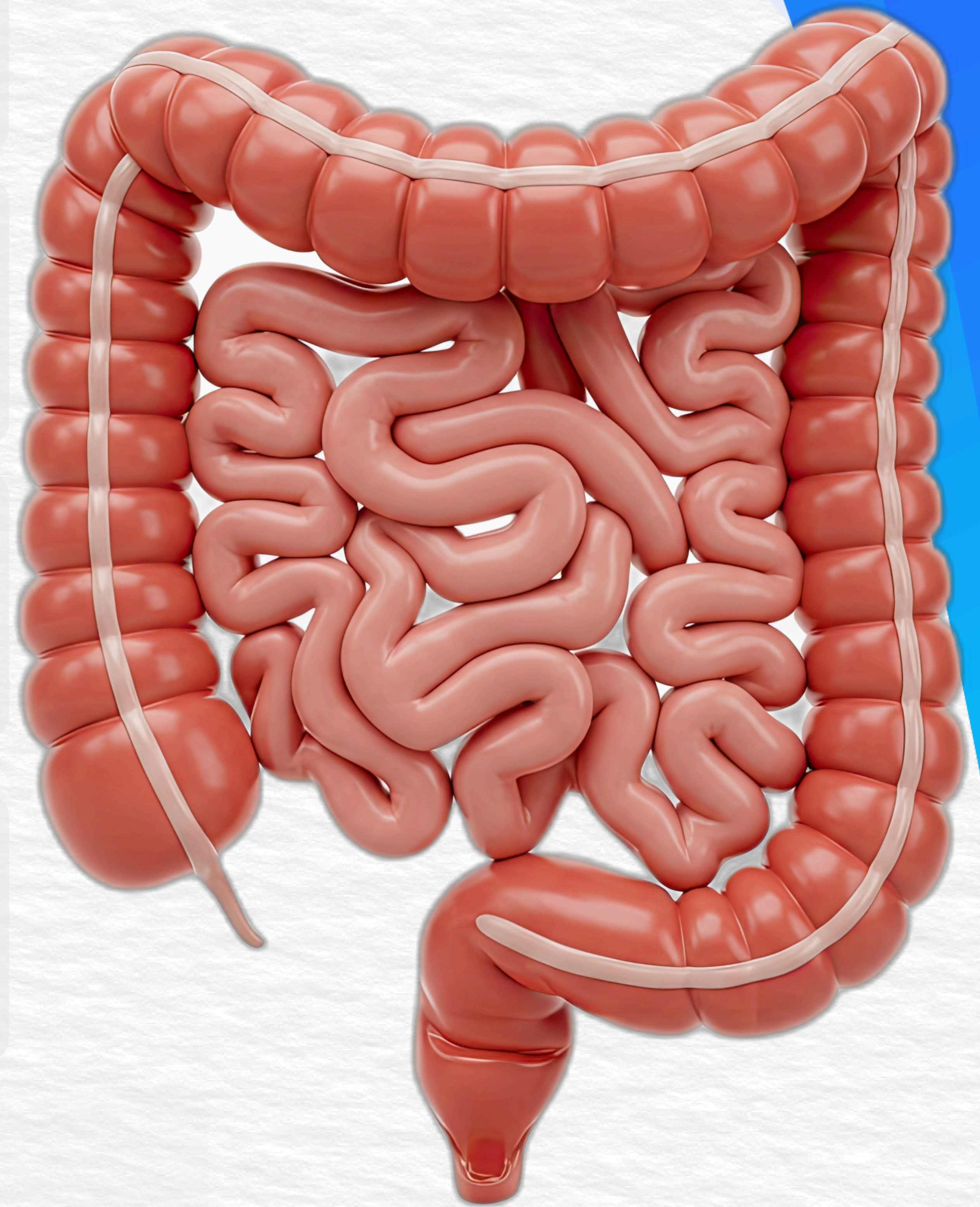

CLASIFICACIÓN

Se realizan según los hallazgos endoscopicos que se vean

- 1.1A. Sangrado a chorro 90% 1.B Sangrado reumante 60-80%
- 2.2.A Vasos visibles en el lecho de la lesion
- 3.2.B Coagulo fresco 2.C Manchas oscuras
4. Lesion amplia cubierta con fibrina

CAUSAS

FRECUENTES

Inflamacion del estomago Hernia
de hiato Tumores

MAS FRECUENTES Ulceras gastricas Varices esofagicas
Lesiones del estomago Desgarros por vomitos

CUIDADOS

1. Hidratarse y reposicion de la volemia
2. transfusiones sanguineas si lo necesita
3. Terapia endoscopica
4. Estabilizar hemodinamicamente

Siempre acudir al medico cuando se tenga
algún signo o síntoma por mas mínimo que sea

MEDIOS DIAGNOSTICOS

- Gamagrafia
- Endoscopia
- Electrocardiograma
- Pruebas de laboratorio
- Rx de torax y abdomen



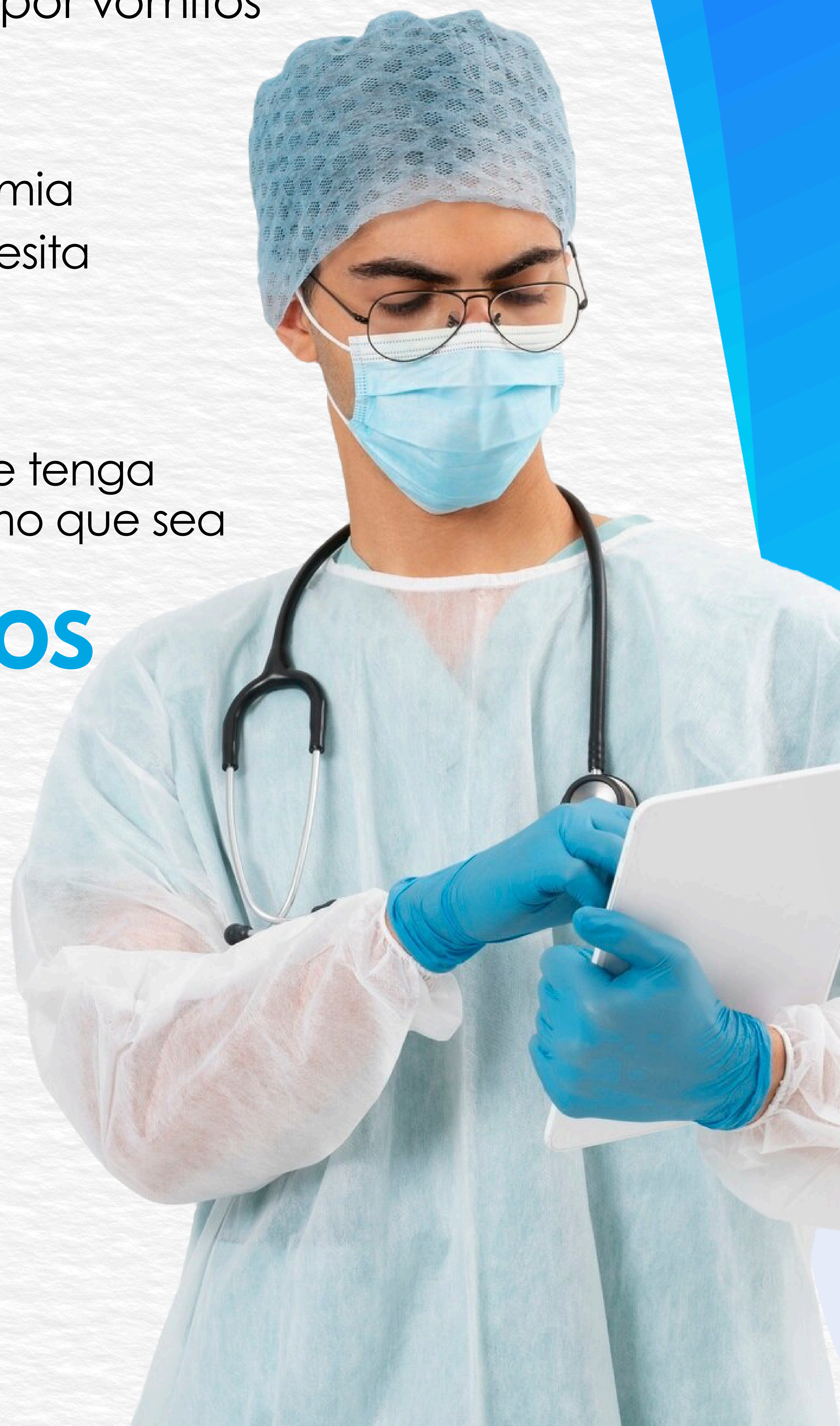

CUIDADOS DE ENFERMERIA

- Monitoreo cada 15 min
- Vigilar signos de shock
- Mantener al paciente en reposo
- Mantener en decubito lateral
- Valorar el tipo de hemorragia
- Extraer muestra de sangre
- Administrar líquidos
- Realizar control de ingesta
- Observar las características de la deposición
- Preparar para la edoscopia



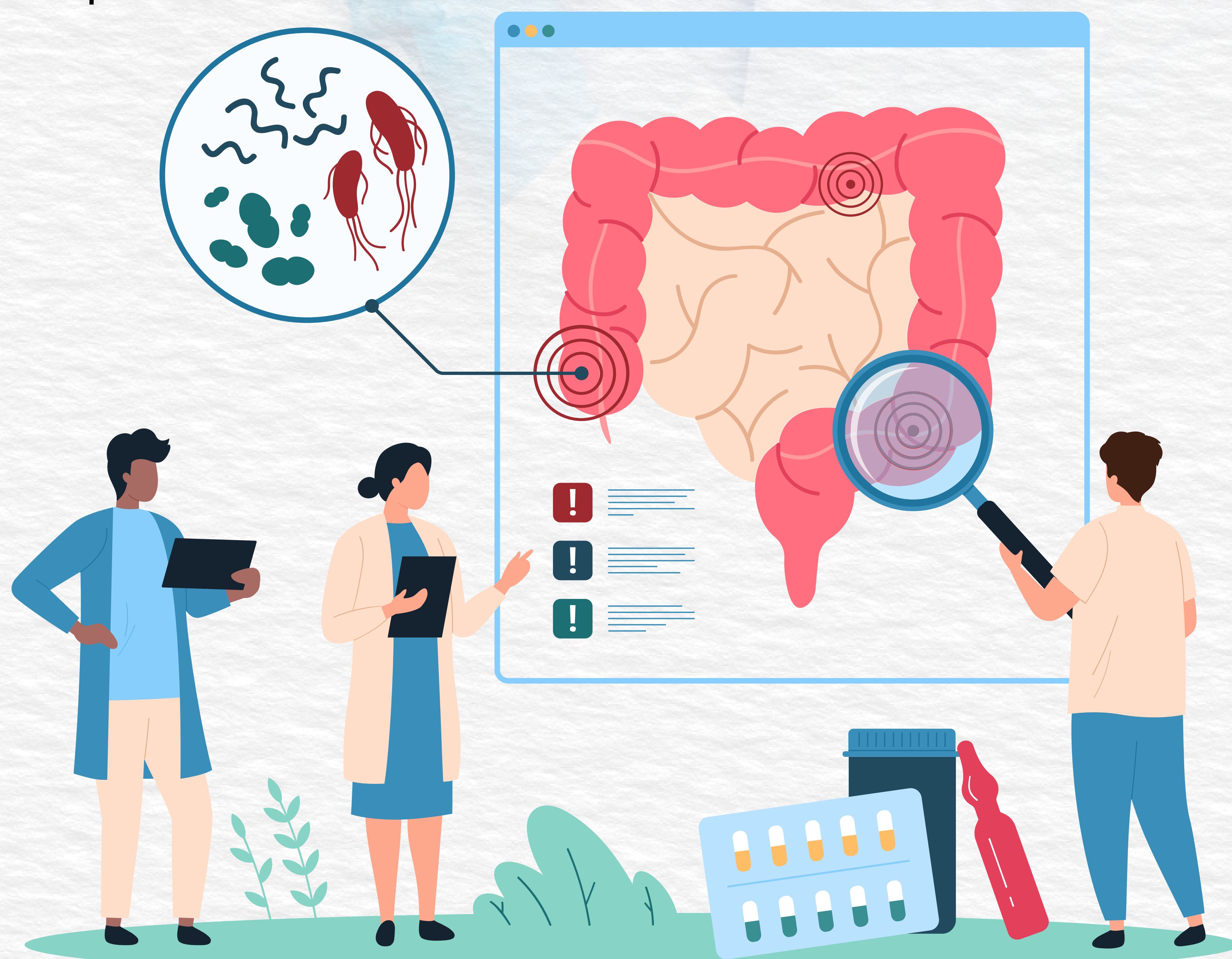

REFERENCIAS

Alonso Aguirre P. Hemorragia digestiva alta no varicosa. Rev Esp Enferm Dig [Internet]. 2014 [citado el 27 de mayo de 2023];106(1):63–63. Disponible en: https://scielo.isciii.es/scielo.php?script=sci_arttext&pid=S1130-01082014000100012.

Vista de Cuidados de Enfermería en pacientes con hemorragia digestiva que ingresan a la Unidad Técnica de Gastroenterología [Internet]. Gob.ec. [citado el 27 de mayo de 2023]. Disponible en: <https://revistahcam.iess.gob.ec/index.php/cambios/article/view/520/355>.

Rodríguez Hernández L. Factores de riesgo que incrementan la morbimortalidad en pacientes con hemorragia digestiva alta. Enferm Glob [Internet]. 2011 [citado el 27 de mayo de 2023];10(22):0–0. Disponible en: https://scielo.isciii.es/scielo.php?script=sci_arttext&pid=S1695-61412011000200003.

Ostabal Artigas MI. La hemorragia digestiva aguda. Med Integr [Internet]. 2001 [citado el 28 de mayo de 2023];37(4):141–4. Disponible en: <https://www.elsevier.es/es-revista-medicina-integral-63-articulola-hemorragia-digestiva-aguda-1002165>.

Martinez Salinas GA, Figueroa Navarro PP, Toro Perez JI, García Carrasco C, Csendes Juhasz A. Conducta actual frente a la Hemorragia Digestiva Alta: Desde el diagnóstico al tratamiento. Rev Cirugia[Internet]. 2021 [citado el 28 de mayo de 2023];73(6):728–43. Disponible en: https://www.scielo.cl/scielo.php?script=sci_arttext&pid=S2452-454920210006007